高雄醫學大學103學年度第3學期 期末考試考題釋疑

科目	命題教師	系(所)年級
Block 8	劉安祥、楊淵 韓老師等	後醫系二年級

考題	原來答案	正確答案	釋疑
25	C	A	 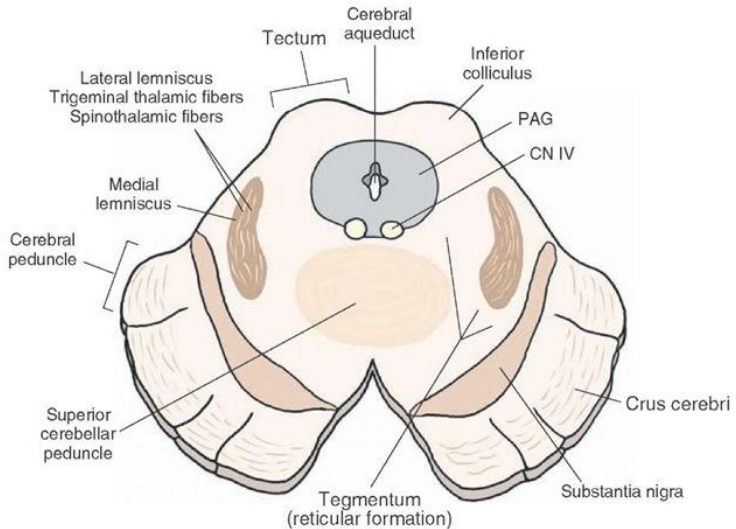 題目詢問causal to the cerebral peduncles的structure 根據此圖來看，位於大腦腳尾側的不是應該為tegmentum嗎??再煩請老師解惑了，謝謝老師!!
85	A	A, C	看到答案可以理解答案為A是因為指急性時，在醫院得常規最快就是靠CT；但當時寫題目時，老師的題幹為「the most important diagnostic tool」，這段字句在我的解讀為「the gold standard」，因為老師上課也有強調過，雖然CT為最快速要做的檢測，但cerebral angiography才是gold standard，因此我選擇C。謝謝老師！

[illegible]