Завдання:

Задача 1

Жінка 37 років звернулася до кардіолога зі скаргами на напади серцебиття, які супроводжуються запамороченням, задишкою, ниючим болем в області верхівки серця. Хворіє понад 3 місяці. На початку напади відмічалися 1-2 рази на місяць і були короткочасними, купірувалися самостійно або затримкою дихання. Останнім часом почастишали. Об'єктивно при огляді: волога шкіра, обличчя гіперемоване. Тони серця звучні, ритмічні. ЧСС – 80/хв., АТ – 140/90 мм рт. ст. Живіт м'який, безболісний, набряків немає. ЕКГ, зареєстрована під час нападу, наведена.



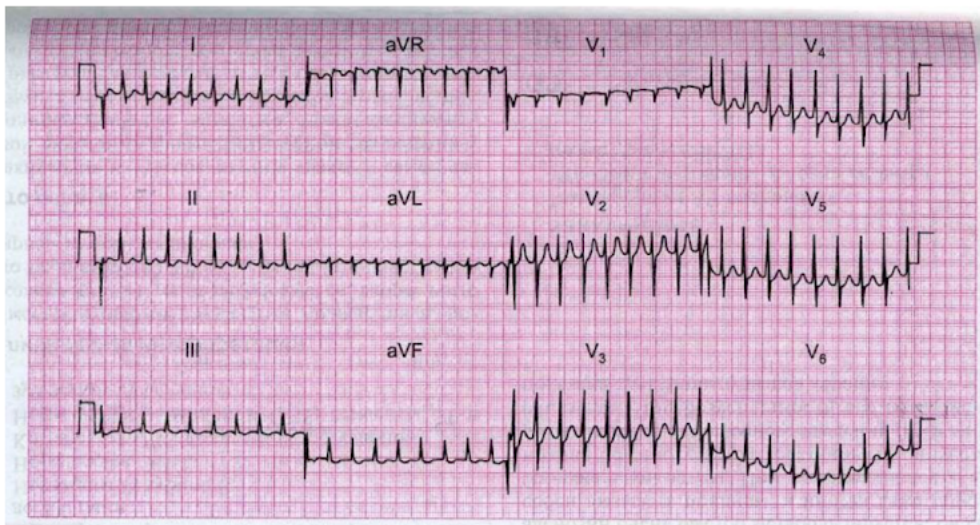

1. Встановити попередній діагноз.
2. Намітити план дообстеження хворої.
3. Провести диференційну діагностику.
4. Визначити тактику лікування: невідкладна допомога в момент нападу (при необхідності на момент опису) та подальше планове лікування із зазначенням груп препаратів та представників

Завдання 2

Розшифрувати ЕКГ:

