

СИТУАЦІЙНЕ ЗАВДАННЯ №1



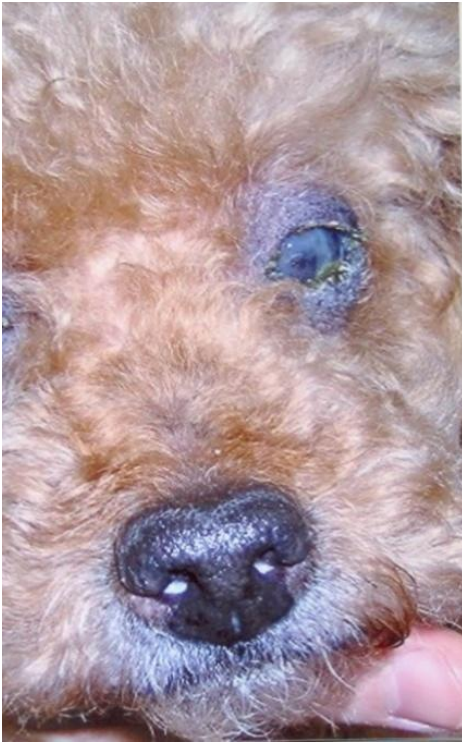

До ветеринарної лікарні звернулися власники тварини. У собаки віком 13 років спостерігалися: лівостороння сльозотеча, спазм повік, світлобоязнь. При рухові тварина повертала голову вліво. При огляді апарату зору звернули увагу на сіро-біле нерівномірне помутніння рогівки її поверхня стала бархатистою.

Поставте діагноз, призначте лікування та профілактичні заходи.

СИТУАЦІЙНЕ ЗАВДАННЯ №2

Під час ранкового огляду поросят 2-х місячного віку ветеринарний фельдшер звернув увагу на одну тварину, що явно відставала у рості. При детальнішому огляді він помітив у поросяти випинання шкіри і прилеглих

тканин в ділянці пупка. При пальпації припухлість була м'якою, не болючою. При натискуванні – зникала.

Поставте діагноз, призначте лікування та профілактичні заходи.

СИТУАЦІЙНЕ ЗАВДАННЯ №3





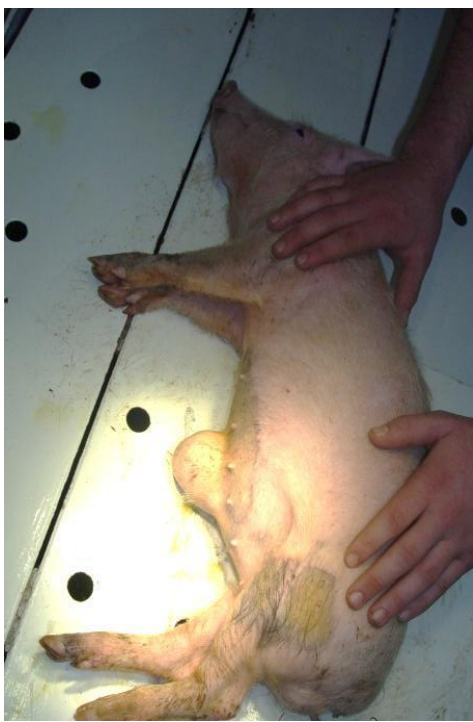

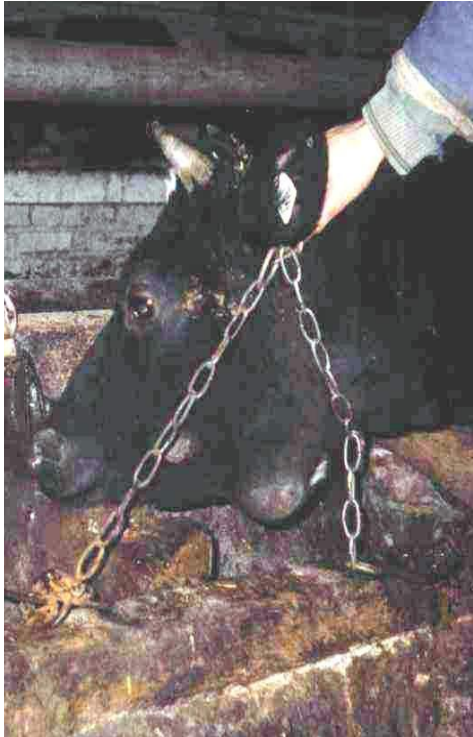

В господарстві в зимовий період годівлю ВРХ здійснювали сіном та соломою сумнівної якості. В цей час у деяких тварин в ділянці міжщелепового простору поступово утворилися тверді, не болючі, малорухомі, округлої форми розростання. На деяких із них були нориці та виразки з яких виділявся жовто - сірий гнійний ексудат

Поставте діагноз, призначте лікування та профілактичні заходи.

СИТУАЦІЙНЕ ЗАВДАННЯ №4



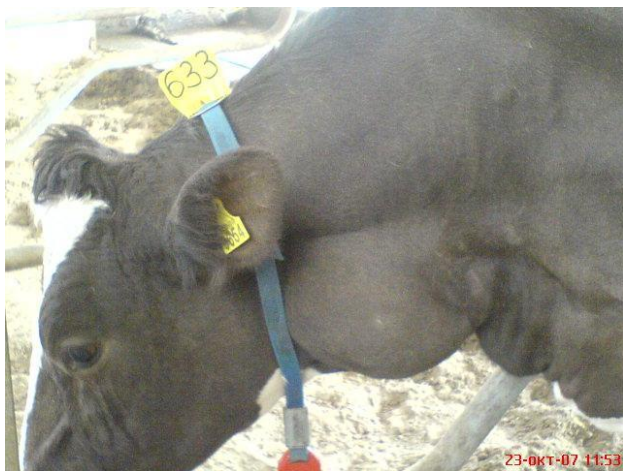

Після внутрішньовенного введення гепарину у корови в ділянці яремної вени в середній третині шиї через 1 годину поступово утворилася напружена, гаряча, болюча припухлість округлої форми, що при пальпації флукувала. Із місця введення виділялася темно – червона кров, що погано

згорталася. Загальний стан тварини характеризувався як задовільний

Поставте діагноз, призначте лікування та профілактичні заходи.

СИТУАЦІЙНЕ ЗАВДАННЯ №5



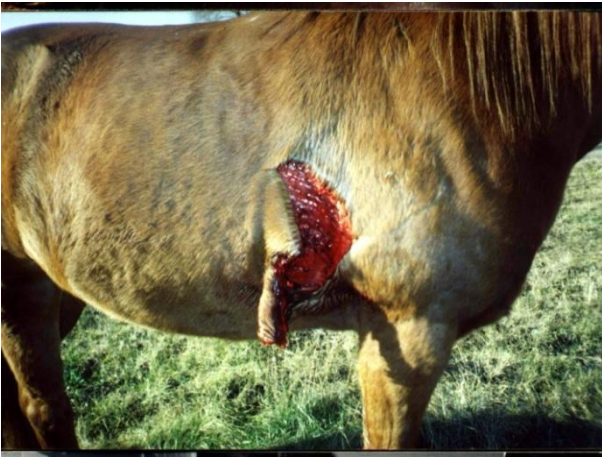

При перегоні табуна коней у нову загороду, що обнесена металевим парканом, у вузькому проході утворилося скупчення тварин. Так, як перегін відбувався навесні, тварини після зимового утримання були збуджені, штовхалися та стрибали один на одного.

Згодом у одного коня помітили відкрите ушкодження шкіри правої грудної стінки. Краї пошкодженої ділянки не рівні, шмат шкіри вільно звисає, кровотеча не значна, м'язи мало травмовані.

Поставте діагноз, призначте лікування та профілактичні заходи.

СИТУАЦІЙНЕ ЗАВДАННЯ №6



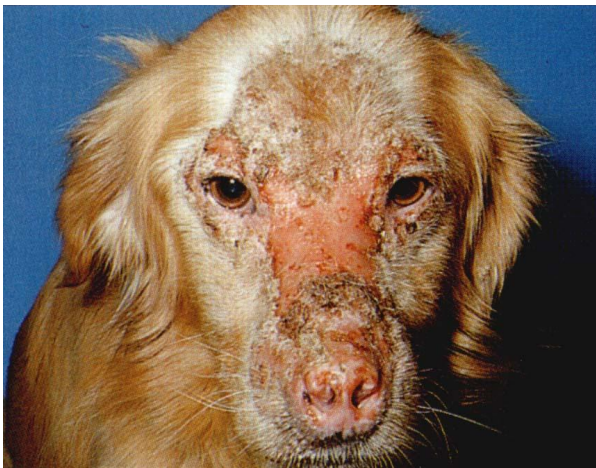

Влітку до ветеринара звернувся власник собаки. Зі слів господаря дізналися, що пес віком 4 коки, що живе у вольєрі на подвір'ї, два тижні тому травмував морду в ділянці носа об металеву огорожу. Подряпини були незначними, тому господар не взяв їх до уваги. Через 4 дні

спостерігалось часткове стирання волосяного покриву, а потім і епідермісу. У тварини при огляді відмічали свербіж, болючість й підчищенням місцевої температури, гіперемію ураженої ділянки. Подекуди спостерігалось утворення струпу.

Поставте діагноз, призначте лікування та профілактичні заходи.