Para auxiliar nos estudos de vocês...

Pintar as estruturas que vocês podem palpar!

Bom trabalho!

Prof. Silvia Johnson

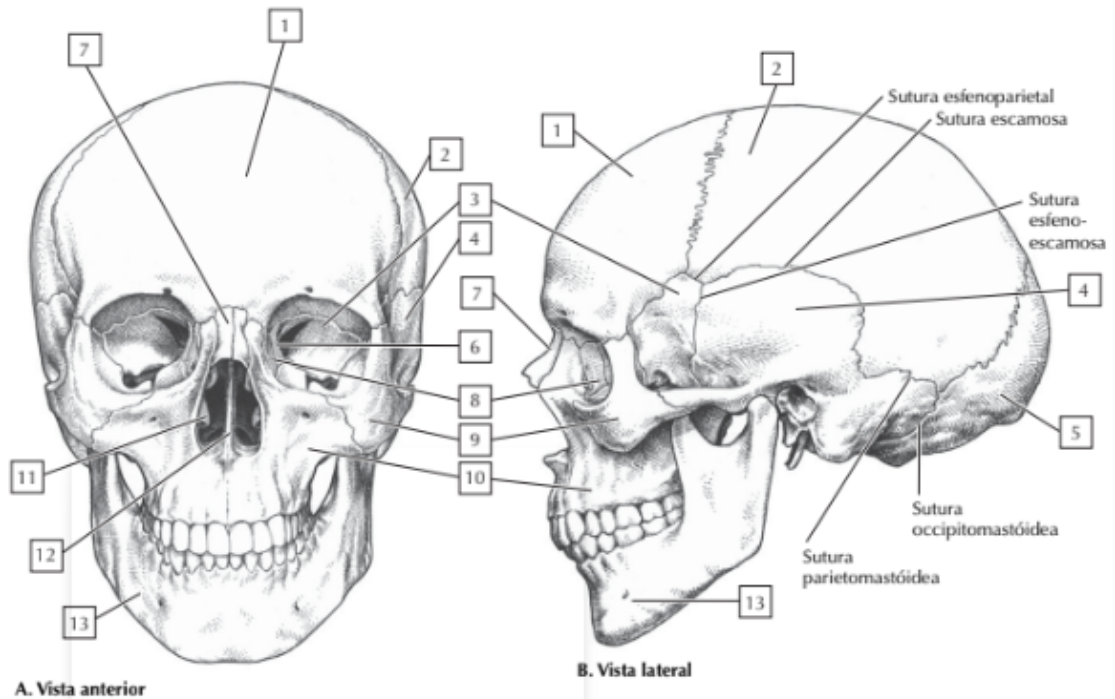

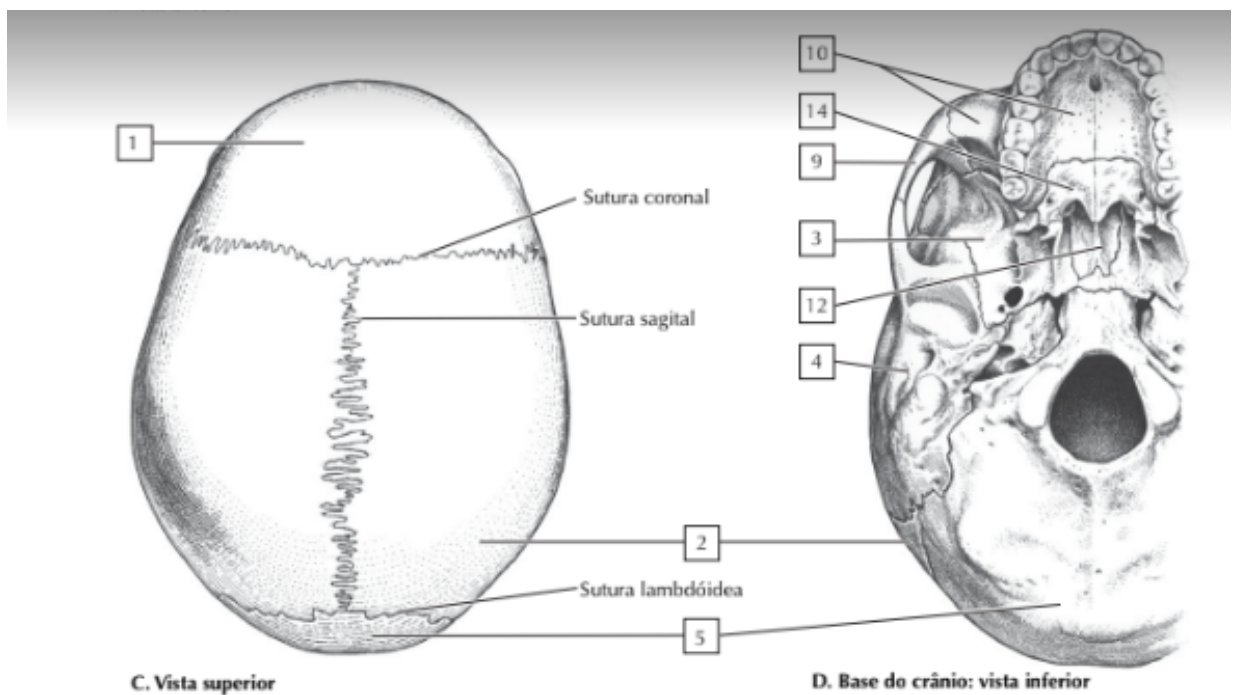

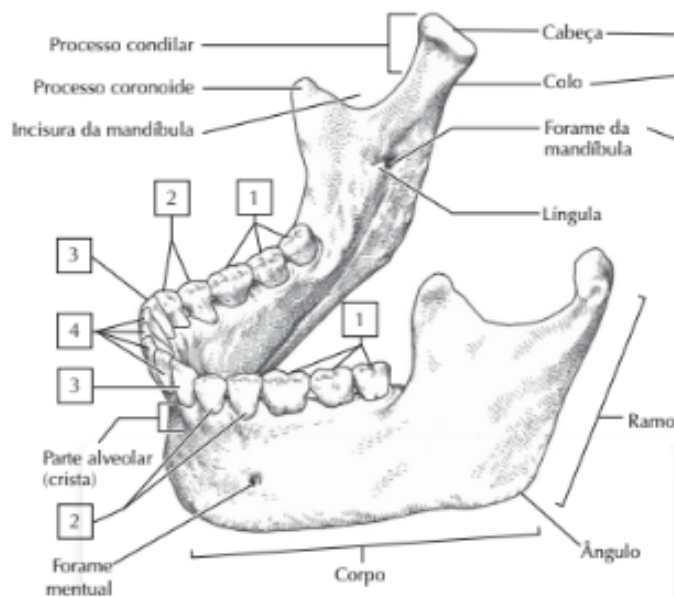

A. Mandíbula de um adulto: vista anterolateral superior



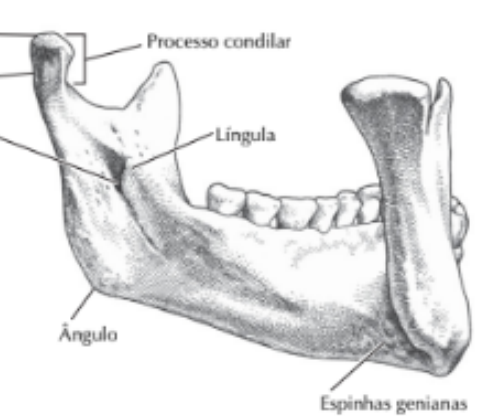

B. Mandíbula de um adulto: vista posterior esquerda



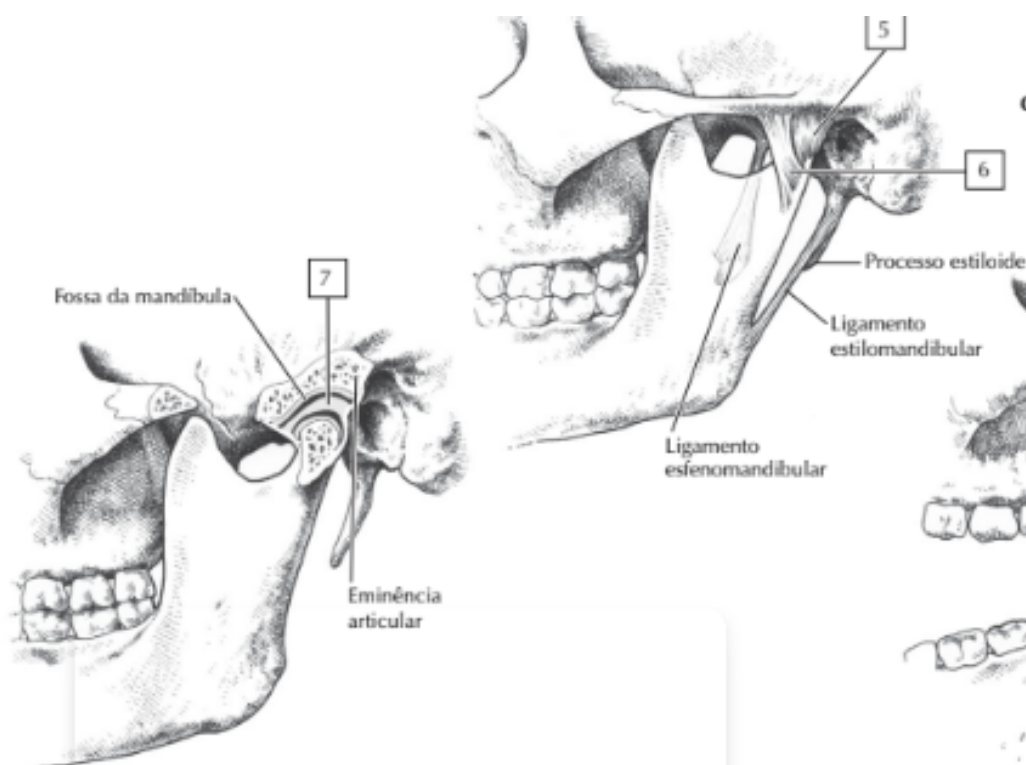

C. Articulação temporomandibular: vista lateral



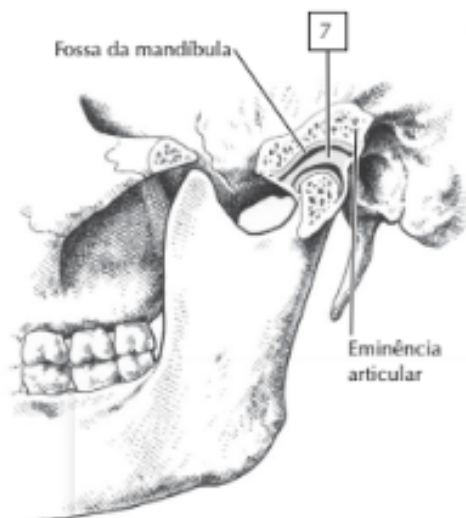

D. Articulação temporomandibular: mandíbula fechada



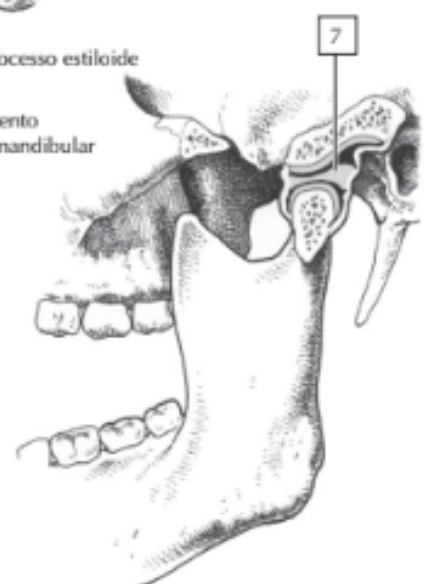

E. Articulação temporomandibular: mandíbula amplamente aberta (ações de dobradiça e deslizamento combinadas)