



VIC RUDENS KLĪNISKO GADĪJUMU PĒCPUSDIENA, 2025 IERAKSTĀ!
Šoreiz skatuve jaunajiem kolēģiem!
Aicinām Jūs iepazīt jaunos, uzņēmīgos Veterinārārstus!

Gadījumus prezentē Veterinārārsti:

Anžela Vasiljeva, Maija Catlakša, Jekaterina Tihonova, Marta Ločmele, Marks Aļbovs, Aleksandra Ustinova, Nora Dambrova, Sidnija Podniece un Liene Legzdiņa.

Iepazīstiet kolēģus, klausoties praksē balstītos ieteikumos! Visas uzstāšanās ir iespējams noskatīties ierakstā, tas reģistrētiem dalībniekiem pieejams līdz 6/05/2026. Ieraksta kopējais garums 2h 50min.

REĢISTRĀCIJA IERAKSTAM ŠEIT! vai skanējot



Dalība: Tiešraidē bija bezmaksas.

Ieraksts un sertifikāts pēc noskatīšanās:

- LVB biedriem: EUR 20
- VMF, Smiltenes, Bebreņu tehn. mācībspēkiem un studentiem, VMF 2025.gada absolventiem: EUR 10
- ne - LVB biedriem EUR 25

Maksājums veicams uz VIC rekvizītiem: <https://vicinfo.lv/kontakti/>

Pasākuma programma:

	Tēma	Lektors
1.	<i>“E.cuniculi trušiem.”</i>	Anžela Vasiļjeva, Veterinārārste
2.	<i>“Suņu osteosarkomas izraisīts paraneoplastiskais sindroms - hipertrofā osteopātija.”</i>	Maija Catlakša, Veterinārārste, PetCity Viesturdārzs
3.	<i>“Kā Leptospiroze pārvēršās par Leikēmiju 3 stundu laikā? Diagnostikas ceļš.”</i>	Jekaterina Tihonova, Veterinārārste, Vetklīnika24
4.	<i>“Pneimonija teļiem – saslimšanas incidences dinamika pēc izmaiņām menedžmentā.”</i>	Marta Ločmele, Veterinārārste, Martas Ločmeles privātprakse
5.	<i>“Plaušu noapaļotā atelektāze, jeb atelektisks pseidoaudzējs” - reta diagnoze, kuru ir vērts iekļaut diferenciāldiagnožu sarakstā”</i>	Marks Aļbovs, Veterinārārsts, Igaunija.
6.	<i>“No leikopēnijas līdz leukocitozei 140 tūkst. WBC. Izaicinājums veterinārajā praksē.”</i>	Aleksandra Ustinova, Veterinārārste, Vetklinika24
7.	<i>“Totāla nazāla planektomija sunim.”</i>	Nora Dambrova, Veterinārārste, Petcity
8.	<i>“Kad imūnsistēma kļūdās: imūnmediētās hemolītiskās anēmijas izaicinājumi suņiem”</i>	Sidnija Podniece, Veterinārārste, LBTU MDz Klīnika
9.	<i>“Pleirāla efūzija un veidojums plaušās sunim.”</i>	Liene Legzdīņa, Veterinārārste, LBTU MDz Klīnika

Vairāk par lektoriem un viņu izvēlētām tēmām:

Anžela Vasiļjeva, Veterinārārste.

“E. cuniculi trušiem.”

“2021. gadā absolvēju Latvijas Lauksaimniecības universitātes Veterinārmedicīnas fakultāti. Ikdienā strādāju kā terapeite ar suņiem un kaķiem, kā arī specializējos trušu un grauzēju medicīnā.



“Savā darbā bieži sastopos ar dažādām trušu slimībām, un šoreiz vēlētos kolēģus iepazīstināt ar nozīmīgu un klīniskajā praksē salīdzinoši bieži sastopamu saslīmšanu – Encephalitozoon cuniculi. Šis ierosinātais var izraisīt traucējumus sirds un asinsvadu, elpošanas, uroģenitālajā un centrālajā nervu sistēmā, kā arī radīt acu bojājumus. Var saslimt arī cilvēki ar novājinātu imunitāti. Interesanti ir

tas, ka E. cuniculi infekcija trušiem var noritēt ļoti dažādi – no smagas, klīniski izteiktas slimības formas līdz asimptomātiskam stāvoklim. Tādēļ veterinārārsta uzdevums ir savlaicīgi atpazīt šo saslīmšanu un nozīmēt piemērotu ārstēšanu.”

Maija Catlakša, Veterinārārste.

“Suņu osteosarkomas izraisīts paraneoplastiskais sindroms - hipertrofā osteopātija.”

“Kā veterinārārste strādāju jau 13. gadu. Esmu beigusi VMF 2013. gadā. Strādāju uzņēmumā PetCity Viesturdārzs kā terapeits un ķirurgs. Pēdējos 6 gadus par sirdslietu ir kļuvusi veterinārā onkoloģija. Onkoloģiskajiem pacientiem piedāvāju diagnostiku, ķirurģiju, ķīmijterapiju un paliatīvās terapijas plāna izstrādi. Zināšanas smeļos ESAVS veterinārās onkoloģijasursos - pēc to pabeigšanas ceru kļūt par sertificētu veterināro onkologu.”



Vairāk par gadījumu: Klīniskais gadījums ar sunīti Miglu, kurai tika diagnosticēta osteosarkoma, pēc patoloģiskā lūzuma skartajā pakaļkājā. Kāja tika amputēta, veikts ķīmijterapijas kurss ar carboplatīnu, pēc 2 mēnešiem sāk parādīties tūska priekškājās, rentgens apstiprina periosta reakciju garajos kaulos un krūškurvja LL projekcijā, mīksto audu ēnojums labās puses kaudālajā plaušu daivā - aizdomas uz osteosarkomas metastāzēm. Diagnoze: hipertrofās osteopātijas sindroms. Uzsākta ķīmijterapija ar doxorubicin, paliatīvi tiek lietoti nesteroīdie pretiekaisuma līdzekļi un bisfosfonātu injekcijas, lai mazinātu sāpes. Kontroles rentgens 1x mēnesī jaunas metastātiskas izmaiņas plaušās neuzrāda; CT uzrāda, ka skarta tikai viena plaušas daiva, suņa pašsajūta ir mainīga, nolemts veikt torakotomiju, lai rezekcētu skarto plaušas daivu un tādējādi novērstu paraneoplastisko sindromu. Plaušu daivas rezekcija neizdodas, jo audzējs ir saaudzis ar diafragmu un pleiru, nav iespējams atdalīt.

Pēc operācijas sunītis nodzīvo ar Paliatīvo terapiju vēl 3 mēnešus. Kopā no diagnozes brīža suns nodzīvoja 13 mēnešus.

Jekaterina Tihonova, Veterinārārste.



“Kā Leptospiroze pārvēršās par Leikēmiju 3 stundu laikā? Diagnostikas ceļš.”

“Esmu absolvējusi LLU Veterinārmedicīnas fakultāti 2020. gadā. Visvairāk mani iedvesmo eksotisko dzīvnieku medicīna un neatliekamā palīdzība. Pēc apmācībām Igaunijā, Loomade Kiirabi Kliinik, un Itālijā, Pizas Universitātes veterinārajā klīnikā, esmu nolēmusi savu dzīvi saistīt tieši ar šīm nozarēm. Man patīk izaicinājumi, ko sastopu gan strādājot ar eksotiskiem dzīvniekiem, gan ar neatliekamajiem pacientiem. Šobrīd strādāju par veterinārārsti neatliekamās palīdzības klīnikā Vetklīnika24. Laikam ejot, sapratu, ka vēl viena sirds lieta, kas iedvesmo ir darbs ar studentiem, tāpēc ar lielāko prieku piedalos praksēs, semināros, kā arī diplomdarbu vadīšanā.

Strādājot neatliekamajā palīdzībā, vienmēr uzsveru to, cik svarīgi ir domāt kritiski un nepaļauties tikai uz pirmām atradnēm, ko ieraugi. Gadījums, ko izvēlējos, būs tieši par to, ka ienākot klīnikā ar 99% leptospirozi, sunim diagnosticējām akūtu leikēmiju.”

Marta Ločmele, Veterinārārste.

Pneimonija teļiem – saslimšanas gadījumu dinamika pēc izmaiņām menedžmentā.

“Absolvēju LBTU VMF 2020. gadā, paralēli studijām un pēc absolvēšanas, kopumā 10 gadus strādāju par veterinārārsti un ganāmpulka menedžeri 300 slaucamu govju saimniecībā. Šogad nolēmu par labu privātprakses attīstībai. Mans pamata novirziens veterinārmedicīnā ir ultrasonogrāfiska izmeklēšana liellopiem un mani aizrauj reprodukcija un jaundzīvnieku veselība - īpaši ganāmpulka menedžmenta sadaļa”.



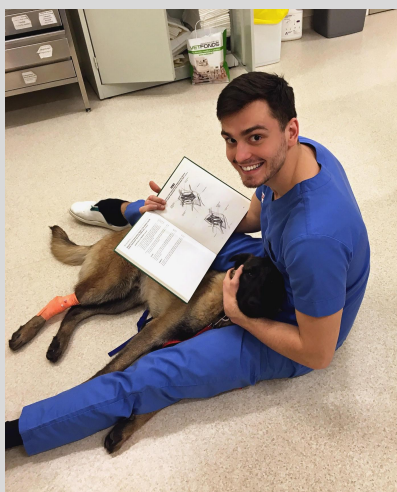

Marks Aļbovs, Veterinārārsts.

“Plaušu noapaļotā atelektāze, jeb atelektisks pseidoaudzējs” - reta diagnoze, kuru ir vērts iekļaut diferenciāldiagnožu sarakstā.” Absolvēju VMF 2022.

gadā, strādāju Igaunijā Vāstriku loomakliinik, Billy loomakliinik un Loomade kiirabi kliinik.

Padziļināti interesējos par mazo dzīvnieku ortopēdiju un mīksto audu ķirurģiju.

Aleksandra Ustinova, Veterinārārste.

“No leukopēnijas līdz leukocitozei 140 tūkst. WBC. Izaicinājums veterinārajā praksē”

“2020.gadā absolvēju Latvijas Biozinātņu un tehnoloģiju universitātes Veterinārmedicīnas fakultāti. Kopš tā laika esmu strādājusi mazo dzīvnieku neatliekamās palīdzības klīnikās Latvijā un Igaunijā.

Manas profesionālās intereses īpaši saistītas ar hematoloģiju. Interese par asins slimību diagnostiku un ārstēšanu radās, esot praksē pie profesora un diplomēta speciālista Džordža Lubasa Pizas Universitātes veterinārajā klīnikā. Kopš tā laika padziļināti apgūstu veterināro hematoloģiju – gan patstāvīgi, gan pieredzējušu kuratoru vadībā, piemēram, diplomēta speciālista Frančesko Ciana uzraudzībā.

Šogad aktīvi pievērsos asins uztriepju sagatavošanai un mikroskopiski konstatēto pārmaiņu interpretācijai.

Gadījums, par kuru vēlos jums pastāstīt, ir saistīts tieši ar hematoloģiju. Tas aizkustināja mani gan kā cilvēku, gan kā veterinārārstu. Lai arī garais diagnostikas ceļš diemžēl nenoveda pie skaidras gala diagnozes, es vēlos dalīties ar iegūtajiem rezultātiem un pieredzi – cerībā, ka tas varētu būt noderīgi arī citiem kolēģiem.”



Nora Dambrova, Veterinārārste.

“Totālā nazālā planektomija sunim, pielietojot modificētu labiālās gļotādas inversijas tehniku”

“Absolvēju LLU VMF 2016. gadā, šobrīd strādāju PetCity Viesturdārzs veterinārajā klīnikā, galvenokārt darbojoties mīksto audu ķirurģijas un stomatoloģijas jomās. Kopš 2021. gadā sāku apmeklēt ESAVS Soft Tissue Surgery (mīksto audu ķirurģijas) kursus un šobrīd esmu ceļā, lai iegūtu ESAVS sertifikātu šajā jomā.

Šajā reizē stāstīšu par zeltaino retrīveru Kaju, kuram kolēģe dr. Maija Catlakša diagnosticēja plakano šūnu karcinomu deguna starpsienā. Tā kā suņa īpašnieki vēlējās iegūt pēc iespējas labu kosmētisko efektu, Maija vērsās pie manis un kopīgiem spēkiem izplānojām un veicām operāciju, pielietojot alternatīvu operācijas tehniku, kas deva ļoti glītu rezultātu, vienlaikus nodrošinot plašas, no audzēja šūnām tīras, robežas. “



Sidnija Podniece, Veterinārārste



“Kad imūnsistēma kļūdās: imūnmediētās hemolītiskās anēmijas izaicinājumi suņiem”.

LBTU VMF absolvējusi 2024. gadā, šobrīd strādā LBTU Mazo dzīvnieku klīnikā un Dr. Makarova veterinārajā klīnikā.

Jau studiju laikā ieguvusi pieredzi neatliekamās palīdzības un intensīvās aprūpes terapijā strādājot Vetklinika24. Papildu zināšanas un praktiskās iemaņas guvusi Pizas Universitātes klīnikā Itālijā, mazo dzīvnieku iekšējgo slimību, intensīvās terapijas un anestēzijas nodaļā, kā arī Tallinas zooloģiskajā dārzā, strādājot ar eksotiskajiem un savvaļas dzīvniekiem. Profesionālā interese saistīta ar neatliekamo palīdzību, intensīvo terapiju un eksotiskajiem dzīvniekiem. Papildus darbojas un iegūst pieredzi ar emu un strausu aprūpi saimniecībā “Emu home” Līvberzē.

Tēmas īss apraksts: Imūnmediēta hemolītiskā anēmija ir patoloģisks stāvoklis, kad organisma imūnsistēma kļūdaini uzbrūk un iznīcina savus eritrocītus, izraisot smagu anēmiju, dzelti un citas dzīvībai bīstamas komplikācijas. Slimībai raksturīga augsta mirstība- literatūrā minēta līdz pat 70% letalitāte, tādēļ bieži nepieciešama agresīva un savlaicīga ārstēšana. IMHA var būt gan primāra, gan sekundāri ierosināta. Etioloģijas noteikšana ir būtiska, taču praksē ne vienmēr izdodas atrast precīzu iemeslu. Standarta terapijā tiek izmantoti imūnsupresīvie medikamenti un kortikosteroīdi, tomēr ārstēšana ne vienmēr ir vienkārša- bieži organisms un imūnsistēma nereaģē adekvāti uz primāro medikamentozo ārstēšanu, attīstās blakusparādības un ārstēšanas process kļūst sarežģīts. Tas padara IMHA par izaicinošu diagnozi gan ārstam, gan pacientam.



Liene Legzdiņa, Veterinārārste.

“Pleirāla efūzija un veidojums plaušās sunim.”

“LBTU VMF absolvēju 2024. gadā. Esmu LBTU Mazo dzīvnieku klīnikas veterinārārste. Šobrīd interesē mazo dzīvnieku iekšējgās slimības, īpaši endokrinoloģija un onkoloģija. Vēl saistoša šķiet vizuālā diagnostika, īpaši - ultrasonogrāfija.

Klīniskā gadījuma tēma: Pleirāla efūzija un veidojums plaušās sunim, lielāko uzsvāru veltot torakocentēzes veikšanai, efūzijas diagnostikai, lai iedrošinātu jaunākos kolēģus nebaidīties to veikt arī mazākās klīnikās.”