

Назначення від лікаря 10.11.2025

СКД М. С. У. М.
+380669538080
Адміністратор: Припутнева Катерин
10.11.2025 18:41:1

ПІБ власника	Рикун Ольга Миколаївна
Пацієнт	Мая Кошачі Метис висловухий Самка стерилізована

Призначення
Призначення: 10.11.2025 18:27:18 - план терапії
Опис:
Здати анализи крові (клініка/біохімія) + спід\лейкоз
Рентген діагносика позвоночика
12ти-часова голодна дієта (!!!!!)



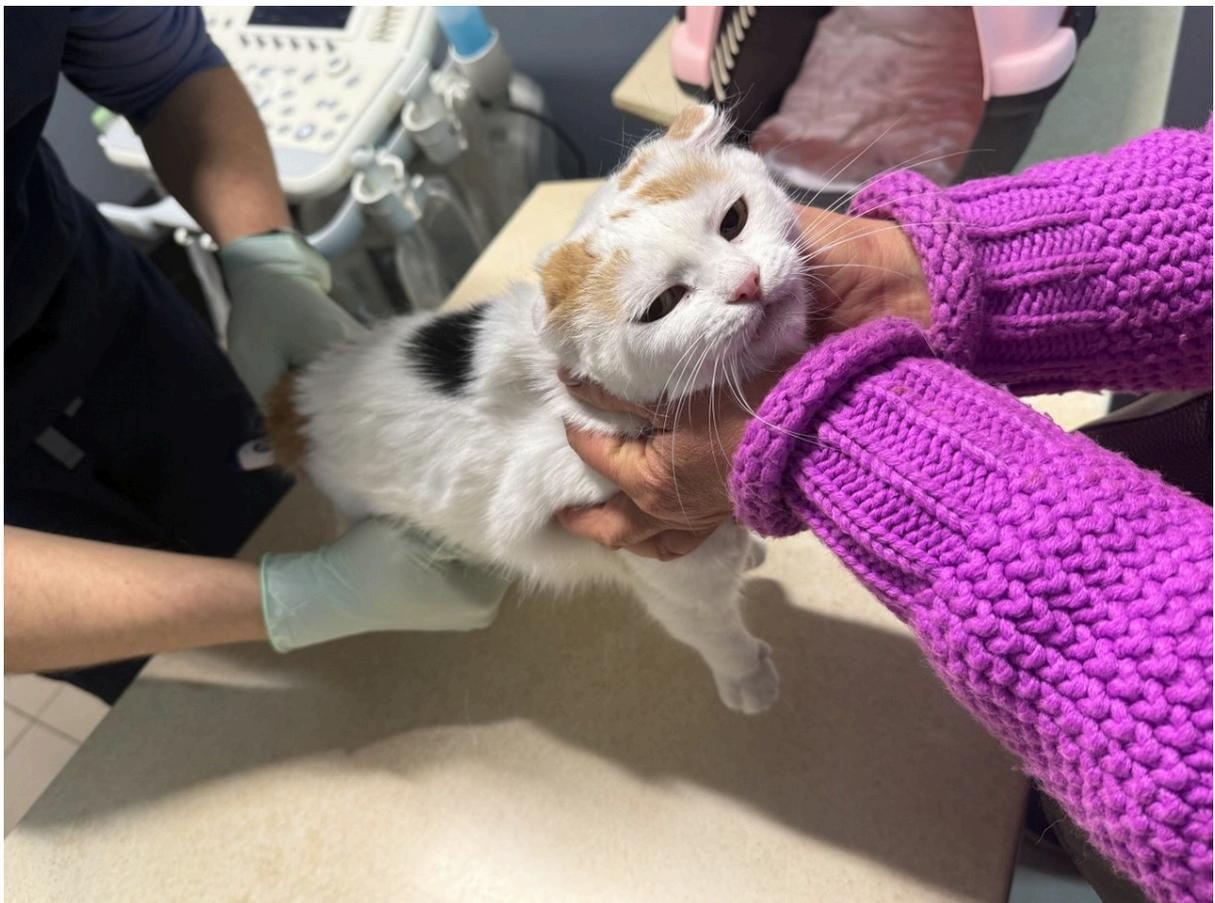

Фото Маї на прийомі у лікаря



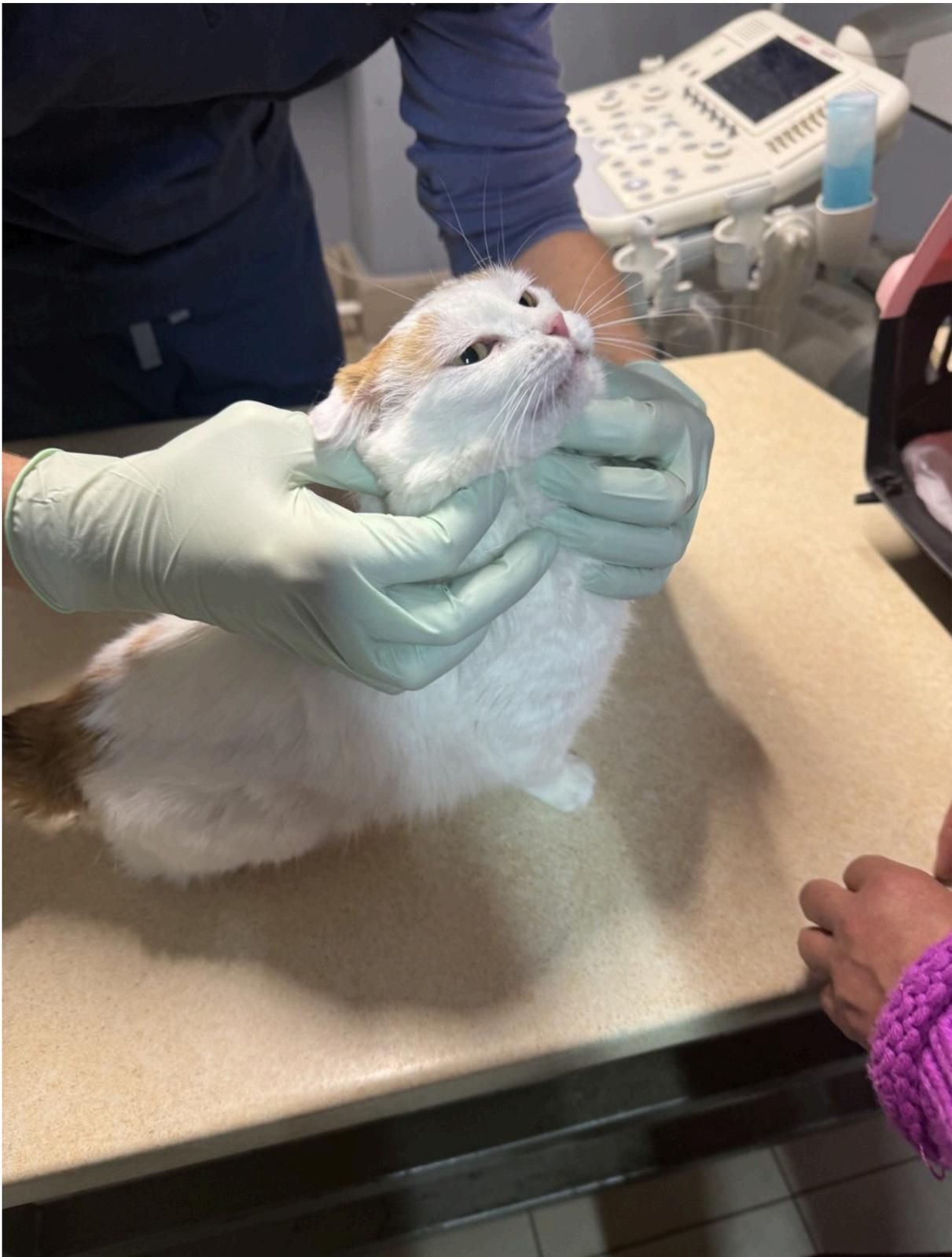

Фото Маї на прийомі у лікаря



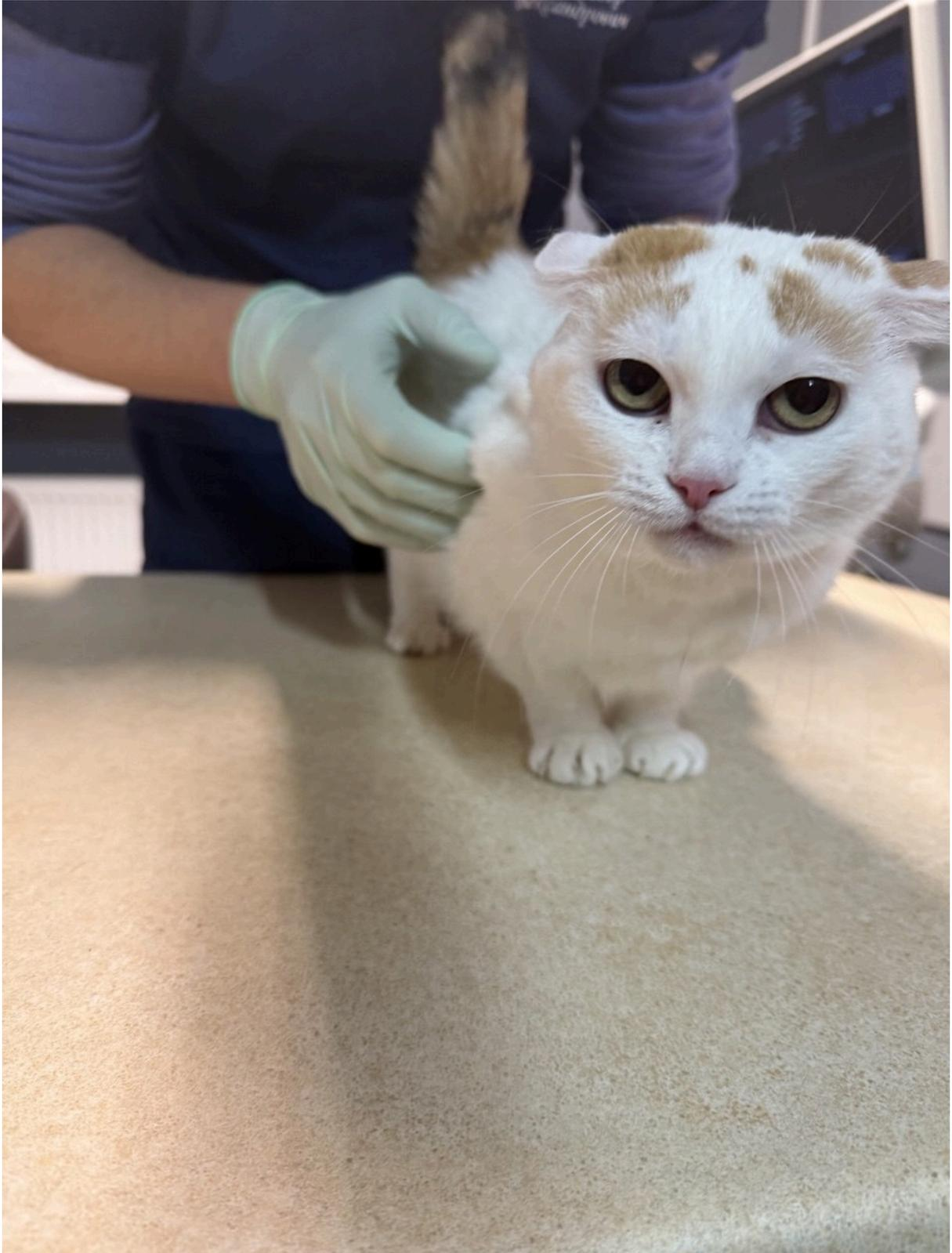

Допис від притулку про лікування

https://www.facebook.com/groups/right.to.life.sumy/permalink/1614146799959538/?rdi_d=O4S4BzLFmKkABYEF#

Допис користувача Ольга Рыкун



ПРАВО НА ЖИТТЯ (СУМИ) · Приєднатися

Ольга Рыкун · 8 хв · 🌐

Допис який компонує в собі одразу дві емоції- сум і радість. Що й до чого зрозумієте прочитавши. Отже....читайте.....

Знайомтесь це- Мая! Таке ім'я дали їй ми, як її звали до цього нам не відомо. Історія її в наш час уже банальна, але від того не менш трагічна. Перший господар Маї помер на початку війни і її забрала до себе сусідка у якої вже було багато підібраних котиків. Згодом село було повністю евакуйоване, дім сусідки, як і багато інших в тому селі зруйновано. Так Мая і інші врятовані котики опинилися під нашою опікою. Мая вже пройшла певний шлях по лікуванню, а саме: лікування очей, вушний кліщ, всі обробки від паразитів, стерилізація. Тепер на черзі лікування по попередньо встановлених діагнозах- гінгівостоматит, періодонтопатія, спондилоартроз. А отже і самі розумієте наші почуття 😞 Шлях боротьби за здоров'я Маї- тяжкий, тривалий, болісний і дороговартісний!

І де ж тут у всьому цьому ми можемо відчути радість, задастесь питанням ви! А ось у чому... Благодійний фонд [Щаслива Лапа](#) у рамках проекту «Важкохворі» взяв на лікування нашу Маю! І допоможе нам в оплаті всіх потрібних аналізів, детальної діагностики, операції і ще багато чого супутнього. Ми не можемо не радіти і не відчувати, колосальної вдячності за таку значну допомогу. Ми щиро дякуємо фонду за підтримку, за небайдужість і за те, що взяли Маїчку під свою турботу!

Коли поруч є такі люди - навіть найважчі історії мають шанс на щасливе продовження 🙏

Дякуємо ❤️



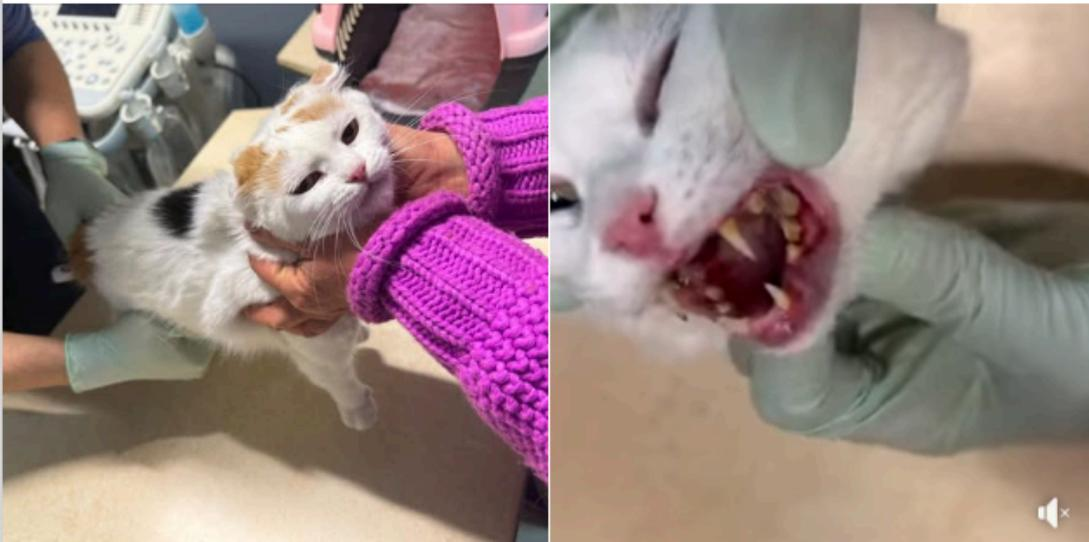

👍 Ольга Рыкун



Коментувати як Щаслива Лапа



18.11.2025
Провели УЗД дослідження



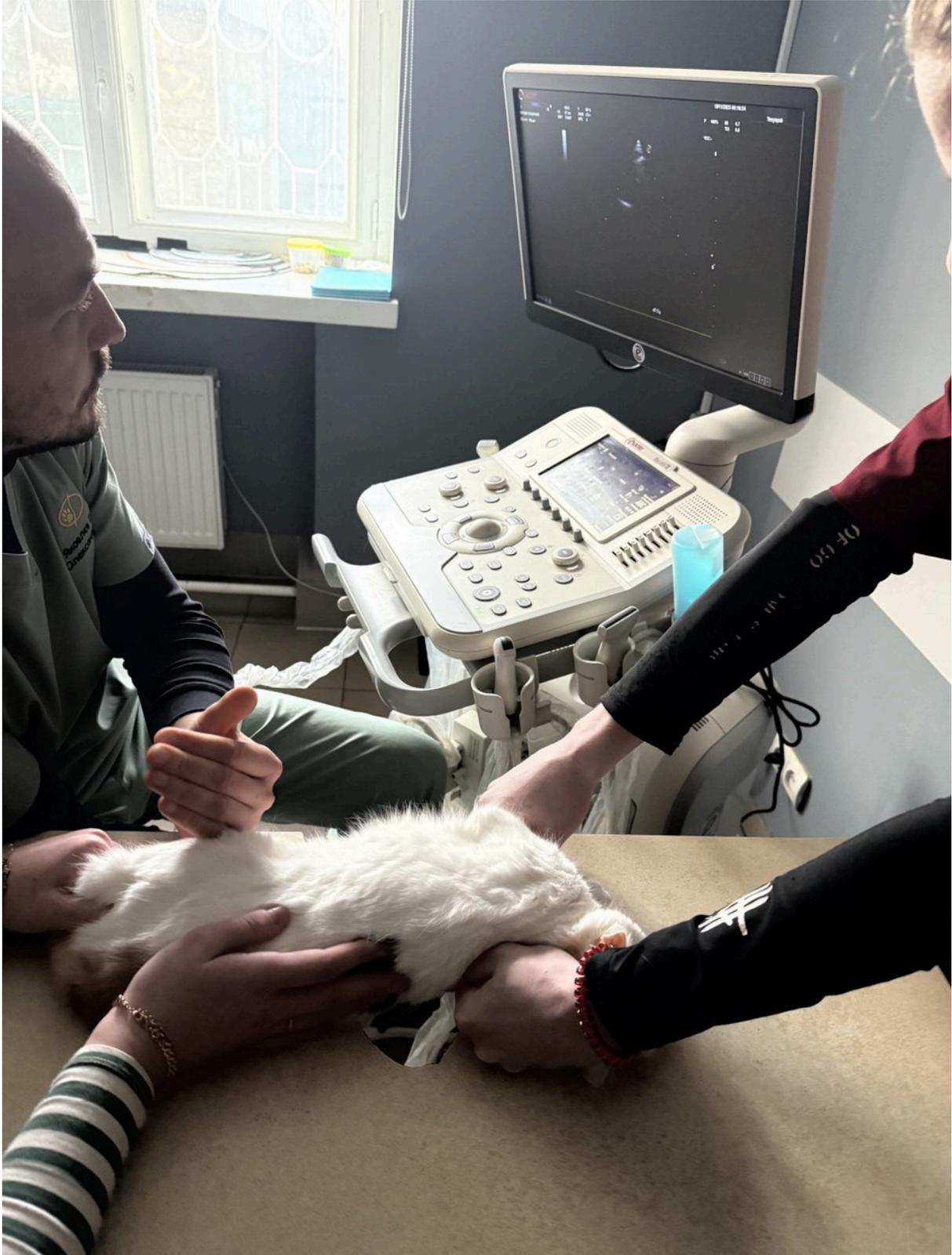

Фото після операції (видалення хворих зубів)



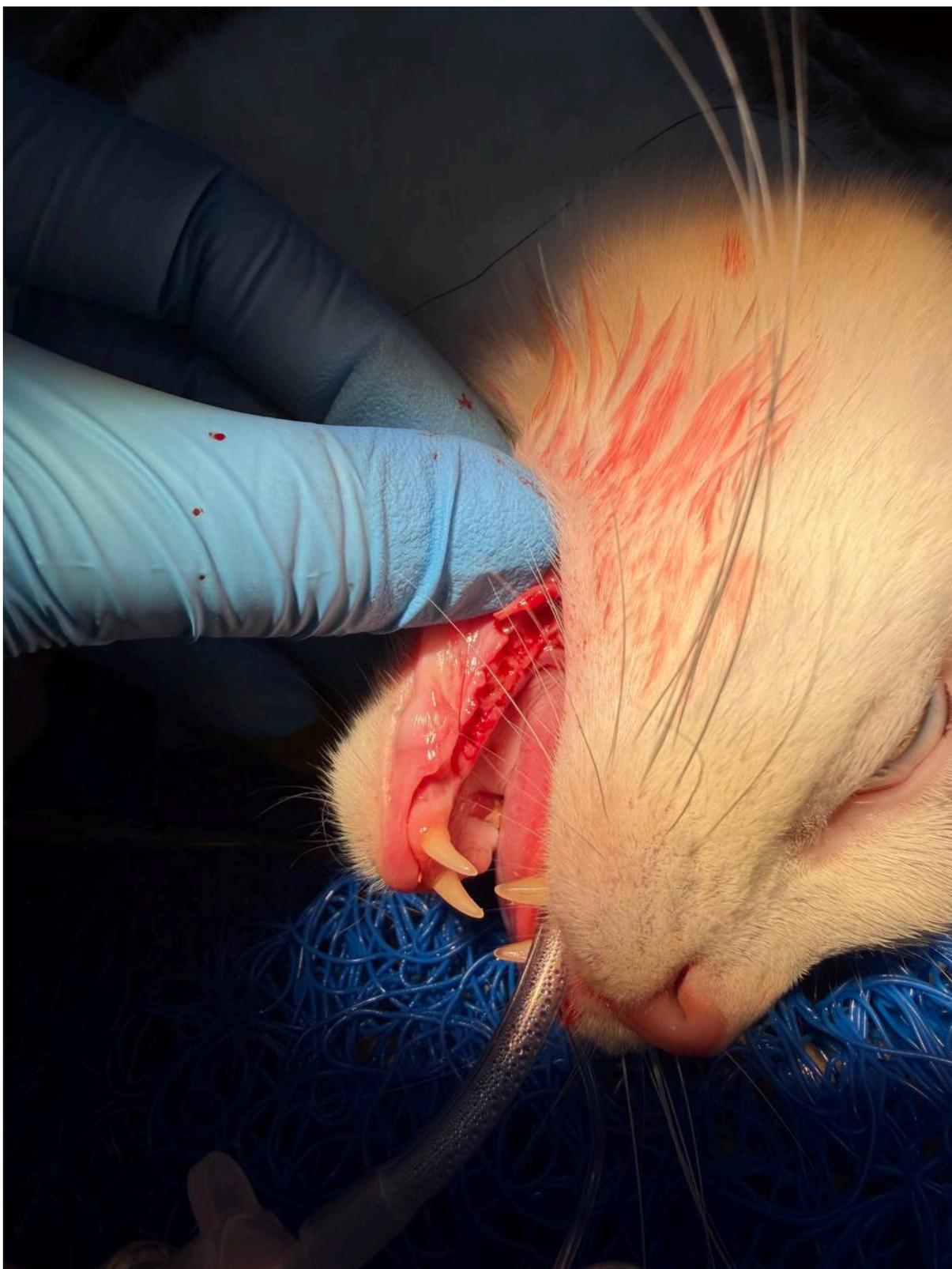

Фінансовий звіт по лікуванню

Мая 35568	30.11.2025	Бережний 7974	7951,45
	31.12.2025	Бережний 8170	911,00
Усього для категорії "Мая 35568"			8862,45

Оновлена Іноформація станом на Лютий 2026р. Після завершення лікування Мая повернулась до притулку, через деякий час, у неї виявили симптоми захворювання шлунку, після огляду у лікаря та проведених аналізів було виявлено: гастроентероколіт та триадіт.

Виписка від лікаря

	 Ветеринарний центр "10 друзів" м. Суми (ФОП СКД м. Суми
	+380669538080 Адміністратор: Цвіета Наталія 18.02.2026 13:59:51
ПІБ власника	Рикун - орг Право на життя Ольга Миколаївна
Пацієнт	Мая Кошачі Метис висловухий Самка стерилізована
Діагнози Попередній діагноз гастроентероколіт; Триадіт	

Результати лабораторних досліджень



Ветеринарний центр "10 друзів" м. Суми (ФОП)
СКД м. Суми

+380669538080

Адміністратор: Цивата Наталія
18.02.2026 11:15:31

ПІБ власника	Рикун - орг Право на життя Ольга Миколаївна
Пацієнт	Мая Кошачі Метис висловухий Самка стерилізована

Лабораторні дослідження

Направлення

Дата: 08.02.2026 14:48:01, Номер: 2026-02-08-42693, Штрих код: , Метод: Загальний аналіз крові клінічний (кров); Лабораторія: наша

Результат:

Дата: 09.02.2026 14:13:36, Номер: 2026-02-08-42693, Примітка:

WBC Лейкоцити: $6,35 \cdot 10^9/l$ [< 5,5 | 19,5 >]

RBC Еритроцити: $8,15 \cdot 10^{12}/l$ [< 4,6 | 10 >]

HGB Гемоглобін: 143 g/l [< 93 | 190 >]

HCT Гематокрит: 42 % [< 30 | 49 >]

* С/яд. нейтрофіли: 74 % (різниця: 3) [< 43 | 71 >]

* Лімфоцити: 16 % (різниця: -5) [< 21 | 40 >]

* Моноцити: 7 % (різниця: 4) [< 0 | 3 >]

Еозинофіли: 3 % [< 0 | 5 >]

С/я нейтрофіли, абсолютне значення: $4,7 \cdot 10^9/l$ [< 2,3 | 9,8 >]

Лімфоцити, абсолютне значення: $1,01 \cdot 10^9/l$ [< 0,9 | 5,5 >]

Еозинофіли, абсолютне значення: $0,19 \cdot 10^9/l$ [< 0 | 1,8 >]

Моноцити, абсолютне значення: $0,44 \cdot 10^9/l$ [< 0 | 0,8 >]



Ветеринарний центр "10 друзів" м. Суми (ФОП
СКД м. Суми

+380669538080

Адміністратор: Цівата Наталія

18.02.2026 11:17:19

ПІБ власника	Рикун - орг Право на життя Ольга Миколаївна
Пацієнт	Мая Кошачі Метис висловухий Самка стерилізована

Лабораторні дослідження

Направлення

Дата: 10.02.2026 13:07:30, Номер: 2026-02-10-42730, Штрих код: , Метод: Аналіз крові біохімічний (Загальний профіль) (сировотка); Лабораторія: наша

Результат:

Дата: 11.02.2026 14:22:49, Номер: 2026-02-10-42730, Примітка:

- * АЛТ: 119,28 U/l (різниця: **74,28**) [< 11 | 45 >]
- * АСТ: 47 U/l (різниця: **5**) [< 12 | 42 >]
- Лужна фосфатаза: 24 U/l [< 10 | 82 >]
- Білірубін загальний: 1,91 мкмоль/л [< 0,9 | 10,6 >]
- * Загальний білок: 95,01 g/l (різниця: **16,01**) [< 54 | 79 >]
- Альбумін: 31,84 g/l [< 24 | 39 >]
- * Глобулін: 63,2 g/l (різниця: **18,2**) [< 25 | 45 >]
- * Глюкоза: 7,65 mmol/l (різниця: **0,43**) [< 3,89 | 7,22 >]
- * Сечовина: 14,3 mmol/l (різниця: **2,5**) [< 5,3 | 11,8 >]
- Креатинін: 144,84 mmHg [< 71 | 154,5 >]
- * коефіцієнт альбумін/глобулін: 0,5 - (різниця: **-0,2**) [< 0,7 | 1,9 >]

Заключення УЗД

Заключення УЗД :

Описание: Эхопризнаки гастроэнтероколита, лимфаденита, атонии ЖКТ;

Мая на прийомі у Лікаря



УЗД дослідження



Ветеринарний центр "10 друзів" м. Суми (ФОП)
СКД м. Суми

+380669538080

Адміністратор: Припутнева Катерина
17.02.2026 16:57:06

ПІБ власника	Рикун - орг Право на життя Ольга Миколаївна
Пацієнт	Мая Кошачі Метис висловухий Самка стерилізована

Клінічний випадок : 41176, **Обстеження :** 118336, **Дата створення :** 08.02.2026 14:36:00

Тип : acute, Проблема : Терапевтичний огляд, Лікар : Бойчук Дарина Максимівна,
Лікуючий лікар : Яковлев Ігор Олександрович

Лабораторні дослідження

Направлення

Дата: 08.02.2026 14:48:01, **Номер:** 2026-02-08-42693, **Штрих код:** , **Метод:** Загальний аналіз крові клінічний (кров); **Лабораторія:** наша

Результат:

Дата: 09.02.2026 14:13:36, **Номер:** 2026-02-08-42693, **Примітка:**

WBC Лейкоцити: 6,35 $10^9/l$ [< 5,5 | 19,5 >]

RBC Еритроцити: 8,15 $10^{12}/л$ [< 4,6 | 10 >]

HGB Гемоглобін: 143 g/l [< 93 | 190 >]

HCT Гематокрит: 42 % [< 30 | 49 >]

* **С/яд.нейтрофіли:** 74 % (різниця: **3**) [< 43 | 71 >]

* **Лімфоцити:** 16 % (різниця: **-5**) [< 21 | 40 >]

* **Моноцити:** 7 % (різниця: **4**) [< 0 | 3 >]

Еозинофіли: 3 % [< 0 | 5 >]

С\я нейтрофіли, абсолютне значення: 4,7 $10^9/l$ [< 2,3 | 9,8 >]

Лімфоцити, абсолютне значення: 1,01 $10^9/l$ [< 0,9 | 5,5 >]

Еозинофіли, абсолютне значення: 0,19 $10^9/l$ [< 0 | 1,8 >]

Моноцити, абсолютне значення: 0,44 $10^9/l$ [< 0 | 0,8 >]

Клінічний випадок : 41176, **Обстеження :** 118366, **Дата створення :** 09.02.2026 15:02:00

Тип : acute, Проблема : Терапевтичний огляд, Лікар : Яковлев Ігор Олександрович,
Лікуючий лікар : Яковлев Ігор Олександрович

Лабораторні дослідження

Направлення

Дата: 09.02.2026 15:19:57, **Номер:** 2026-02-09-42712, **Штрих код:** , **Метод:** Тест імунодефіцит антитіла, вірус лейкемія кішок FIV Ab \ FeIV Ag (інше); **Лабораторія:** наша **Опис:** Негативний

Заключення УЗД

Заключення УЗД :

Описание: Ехопризнаки гастроентероколіта, лимфоденита, атонії ЖКТ;

Клінічний випадок : 41176, **Обстеження :** 118396, **Дата створення :** 10.02.2026 12:56:00

Тип : acute, Проблема : Терапевтичний огляд, Лікар : Яковлев Ігор Олександрович,
Лікуючий лікар : Яковлев Ігор Олександрович

Лабораторні дослідження

Направлення

Дата: 10.02.2026 13:07:30, **Номер:** 2026-02-10-42730, **Штрих код:** , **Метод:** Аналіз

