

Rejsebeskrivelse – Besøg på German Aortic Center Hamburg, 16.-20. september 2019

Jeg besøgte ovenstående afdeling efter aftale med professor Tilo Kölbel, med det formål at se nærmere på de endovaskulære behandlinger de tilbyder ift aortapatologi (Billede 1).

Afdelingen er højt specialiseret og modtager de mest komplicerede patienter. Det afspejles også i den rutine som var indarbejdet i det team der var involveret i behandlingerne – selv ved de mest komplicerede behandlinger.

I den uge jeg var på besøg var der to andre læger som jeg fra hhv Italien og USA, i såkaldte korte og lange fellowships. Det var mit indtryk at afdelingen generelt var meget villige til at lære fra sig og være med til at udbrede de teknikker og fremgangsmåder som de anvender.

Dag 1 omfattede bl.a. behandling af en pt med A-dissektion, som fik carotico-subclavia bypass + endovaskulær plug af a. brachiocephalica, som forberedelse til fenestreret graft i arcus senere på ugen (billede 2).

Dag 2 omfattede FEVAR hos en patient med tidligere B-dissektion og thorakal stentgraft, som nu havde vækst af den viscerale/abdominale aorta. Man indsatte en 4-fenestreret graft. Det var lærerigt at se hvordan dette foregår i et center hvor behandlinger som denne er mere eller mindre rutine. Hele teamet var klar over hvad der skulle ske til alle tidspunkter, og selve indgrebet tog ca 60 minutter (billede 3)

Dag 3 omfattede indsættelse af 2-fenestreret graft i arcus + candy-plug hos en patient som man forinden havde lavet højre- og venstre carotico-subclavia bypass på, pga. tidl A-dissektion (billede 4).

Dag 4 var jeg i ambulatoriet med Tilo Kölbel og så nyhenviste aorta aneurismer og dissektioner, samt kontrol af tidligere opererede. Specielt interessant at se deres individualiserede EVAR follow up program, hvor man forlænger kontroltiden hver gang den foregående kontrol har været i.a. Således ophører kontroller totalt efter en årrække, hos de helt ukomplicerede uden nye problemer

Dag 5 var der retrogradt carotis PTA.

Jeg havde 5 dage hos meget venlige og imødekommende kollegaer i Hamburg. Udbyttet var højt, dels som følge af de komplekse behandlinger jeg fik mulighed for at overvære, men også ved at se hvordan systemet og teamet er opbygget i et center hvor man laver disse indgreb, som jeg personligt finder utrolig spændende.

Jeg vil gerne afslutningsvis takke DKKS for rejselegatet som var med til at gøre besøget i Hamburg muligt.

Med venlig hilsen

Martin Lawaetz

Billede 1



University Heart Center
Hamburg

German
Aortic Center
Hamburg



The German Aortic Center Hamburg
certifies that

Martin Lawaetz, M.D.

has successfully completed a short- term Aortic observational Fellowship

September, 16th to September, 20th 2019

A handwritten signature in black ink, appearing to read "T. Kölbel", is written over a horizontal line.

Prof. Dr. Tilo Kölbel
Head German Aortic Center Hamburg

Billede 2



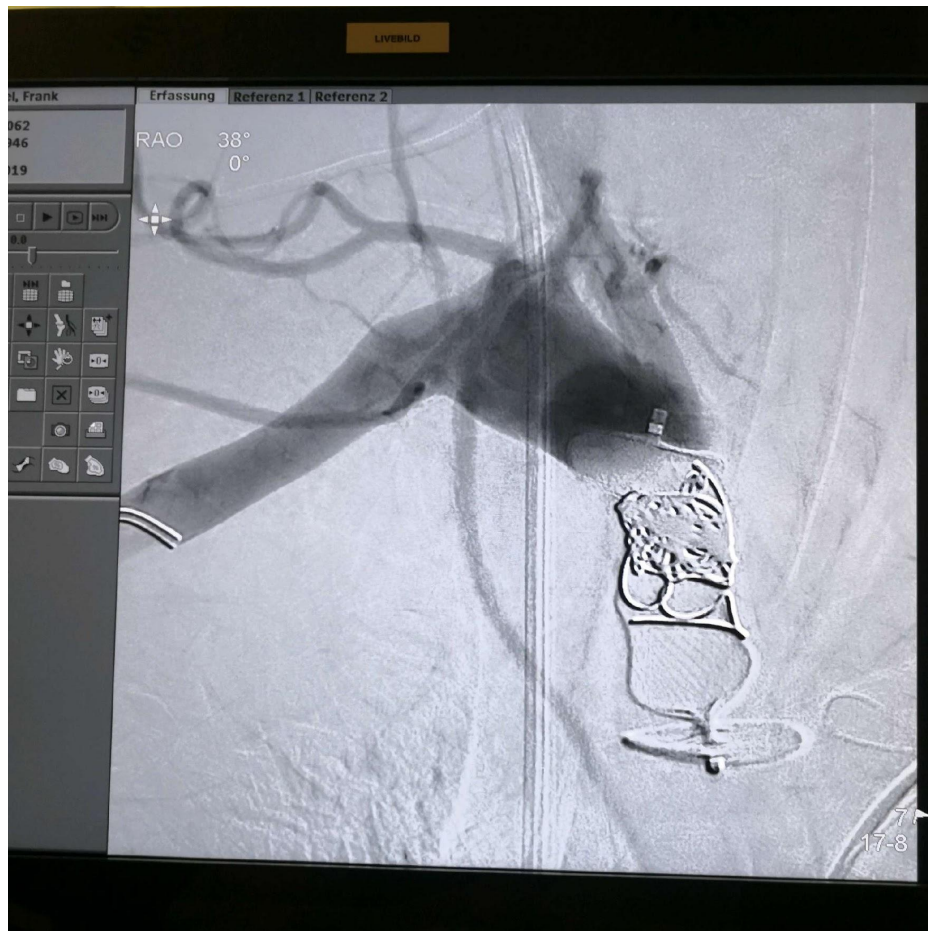

Billede 3



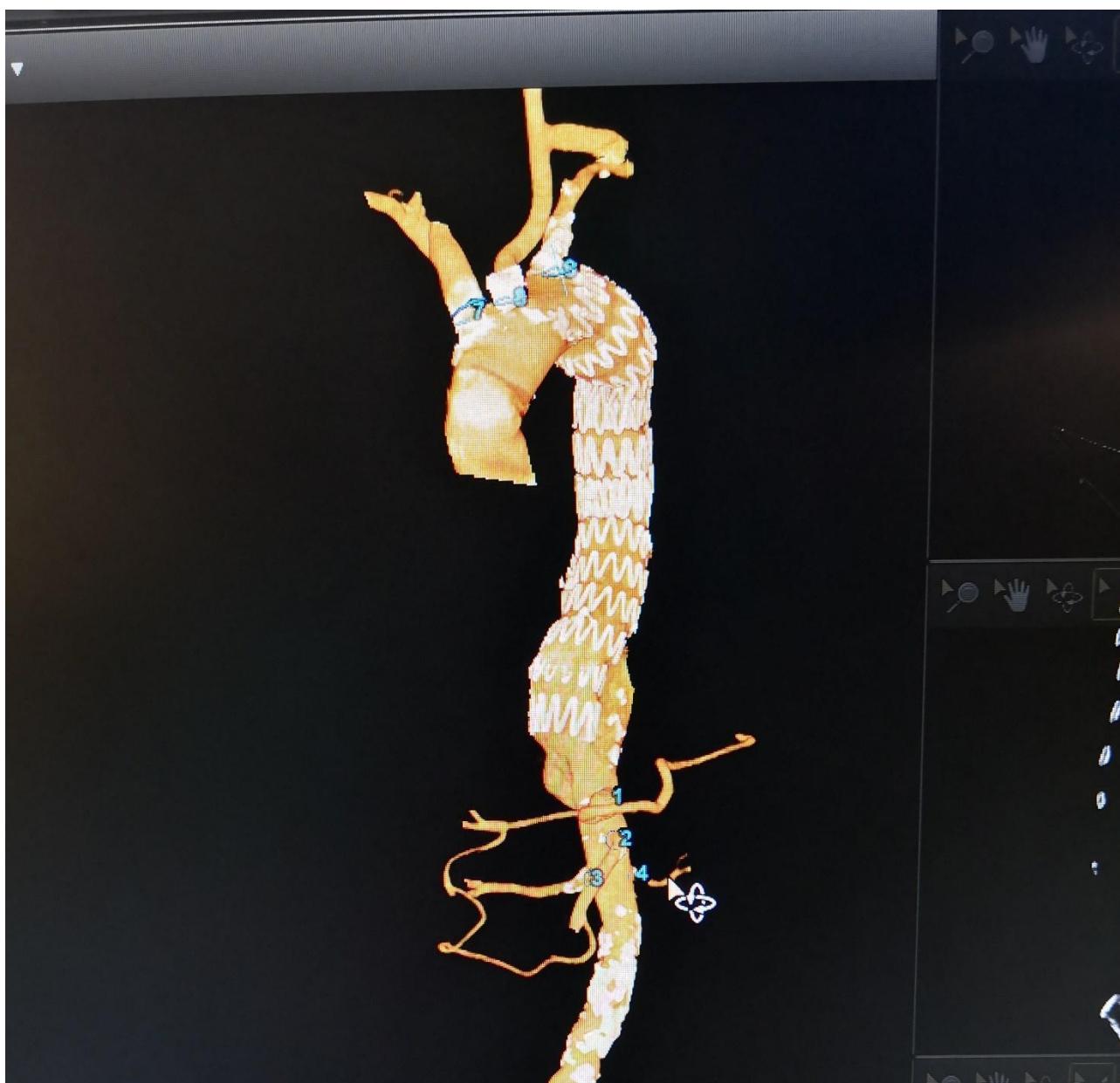

Billede 4

