Anatomie = Structure (Anatomy = Structure)

Étiquetez le schéma : (Label the diagram)



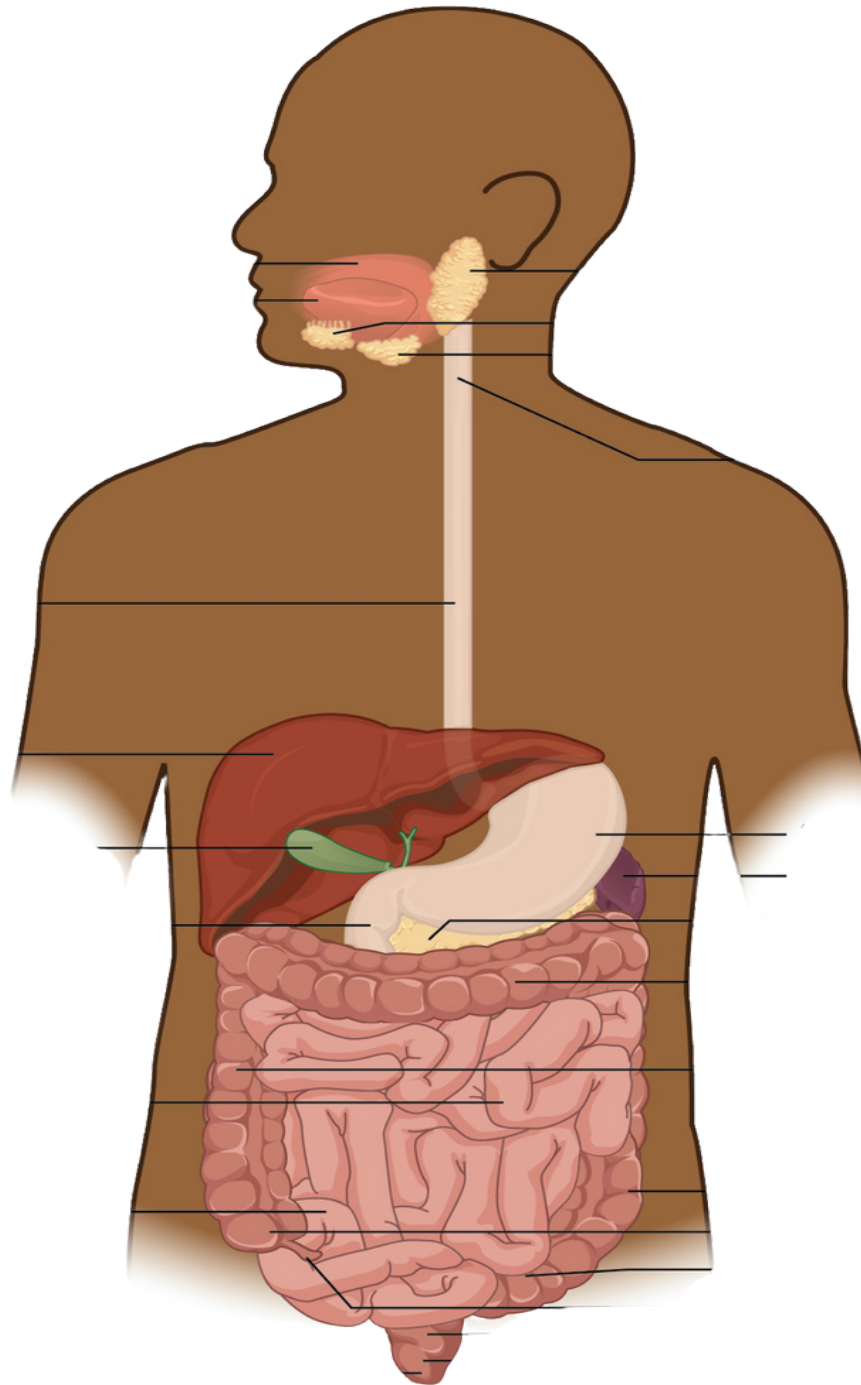

Banque de mots : (Word Bank)

Bouche : (Mouth)

Langue : (Tongue)

Anus : (Anus)

Œsophage : (Esophagus)

Vésicule biliaire : (Gallbladder)

Glandes salivaires : (Salivary Glands)

Glande parotide : (Parotid Gland)

Glande sublinguale : (Sublingual Gland)

Glande sous-mandibulaire : (Submandibular Gland)

Gros intestin : (Large Intestine)

Côlon transverse : (Transverse Colon)

Côlon ascendant : (Ascending Colon)

Côlon descendant : (Descending Colon)

Cæcum : (Cecum)

Côlon sigmoïde : (Sigmoid Colon)

Appendice : (Appendix)

Rectum : (Rectum)

Canal anal : (Anal Canal)

Pharynx : (Pharynx)

Pancréas : (Pancreas)

Foie : (Liver)

Rate : (Spleen)

Estomac : (Stomach)

Intestin grêle : (Small Intestine)

Duodénum : (Duodenum)

Jéjunum : (Jejunum)

Iléon : (Ileum)

Banque de mots : (Word Bank)

Grandes structures : (Large structures)

Anatomie systémique : (Systemic anatomy)

Anatomie de surface : (Surface anatomy)

Base structurelle : (Structural basis)

Facilement observable : (Easily observable)

Anatomie régionale : (Regional anatomy)

Anatomie

Étude de la _____ du fonctionnement du corps (Study of the _____ of body function)

L'observation est utilisée pour voir les tailles et les relations entre les parties. (Observation is used to see sizes and relationships of parts)

L'anatomie macroscopique est composée de _____ et est _____. (Gross anatomy is made up of _____ and is _____.)

_____ : structure externe du corps (important lors des examens physiques) (_____ - external body structure (important in physical exams))

_____ : étude d'un système d'organes à la fois (_____ - study of one organ system at a time)

_____ : étude de plusieurs systèmes d'organes dans une région spécifique du corps (_____ - study of multiple organ systems in a specific body region)