[Orthopedics] ข้อสอบเก่ารุ่น S1132

Rotate [513 - 515]

MCQ

1	spiral fracture แรงแบบไหน 	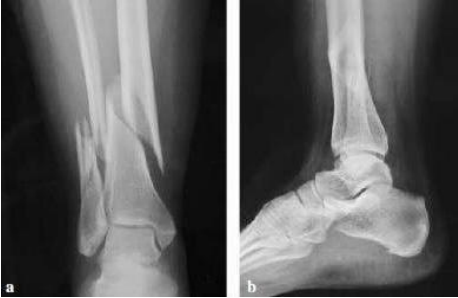 A. Twist B. Axial loading C. Torsion D. Bending
5	ให้ film คล้าย tibial plateau fracture (ดูในเน็ตคล้าย type I มั้ง)  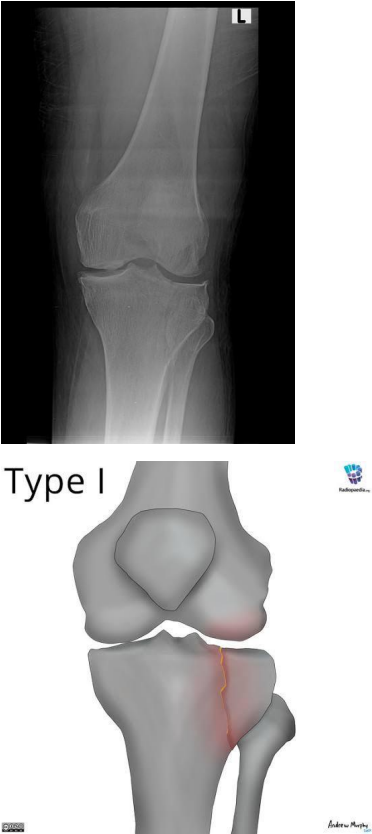 Type I [ของจริง คล้ายภาพการ์ตูนขวา มากกว่าอะ]	A. Abrasion B. Torsion C. Axial loading D. Shearing

	ถ้า type of force ที่ทำให้เกิด	
14	test stability after reduce posterior hip dislocation	A. axial load to femur at flexion 60-70 degree
15	film olecranon fracture dxอะไร	A. olecranon fracture
16	Femoral shaft fracture, what is the most common associated injury	A. Fracture at neck of femorus B. Sciatic n. injury C. Femoral n. injury D. Anterior cruciate ligament injury E. Medial collateral ligament injury
17	Posterior hip dislocation, what test must be evaluated	A. Knee extension B. Ankle dorsiflexion C. Anterior thigh sensory D. Femoral a. E. Dorsalis pedis pulse
18	Which fracture is the most associated to varus malunion after closed reduction with cast	A. Midshaft short oblique fracture of tibia with intact fibula B. Midshaft short oblique fracture of tibia with fracture of fibula at same level C. Proximal shaft 1/3 oblique fracture of tibia with fracture of fibula at same level D. Midshaft short oblique fracture of tibia with fracture of fibula at distal shaft 1/3 E. Distal shaft 1/3 oblique fracture of tibia with fracture of fibula at same level
22	Motorcycle accident ไข้ film pelvis : pubic	A. internal iliac artery

	symphysis widening ถามว่าเลือดออกจากที่ไหนมากที่สุด	B. femoral artery C. venous plexus
23	Motorcycle accident ให้ film pelvis : pubic symphysis widening ได้ IV fluid 2 bottles และทำ pelvic binder ไปแล้ว v/s BP 80/50 P 120 ถามว่าควรทำอะไรต่อ	A. peritoneal packing B. IV fluid
24	Profound upper extremities weakness and mild lower extremities weakness	A. anterior cord syndrome B. posterior cord syndrome C. central cord syndrome D. Brown-sequard syndrome
25	what is the most common spinal injuries	A. LT spine B. upper cervical spine C. lower cervical spine
26	motorcycle injury -> primary survey A clear, on hard collar B BP 90/50, pulse 72/min CD จำไม่ได้ แต่ suspected spinal shock ทำอะไรต่อดี	A. skull retract B. halo vest C. IV steroid 48 h
27	ชายตกบันได ปวดหลังมาก (ให้ film spine มา - ดูมี compress or burst fracture)	A. bed rest 3 months B. lumbar support C. taylor brace D. body jacket
28	boy 12 yrs เล่น football กระชกหักถาม salter harris type ไหนให้ salter harris type 3 มา	A. I B. II C. III D. IV E. V
29	Girl 4 yrs โดนแม่ดึงแขนข้ามถนนหลังข้ามถนนเด็กยกแขนไม่ได้ มีอาการเจ็บที่บริเวณข้อศอก Dx.	A. radial head subluxation B. posterior elbow dislocation C. Anterior shoulder dislocation D. Monteggia fracture

		E. Anterior elbow dislocation
31	According to vit D what is correct	A. vit D กระตุ้นการสร้าง PTH B. vit D กระตุ้นการดูดกลับ Ca PO_3 C. vit D กระตุ้น passive reabsorb Ca ที่ intestine D. no action on osteoclast
32	antalgic gait characteristic	A. short stance phase B. long stance phase C. short swing phase D. long swing phase E. short ทั้ง stance & swing
34	ทำท่านี้แล้วเจ็บ รูปนี้เลย โรคอะไร 	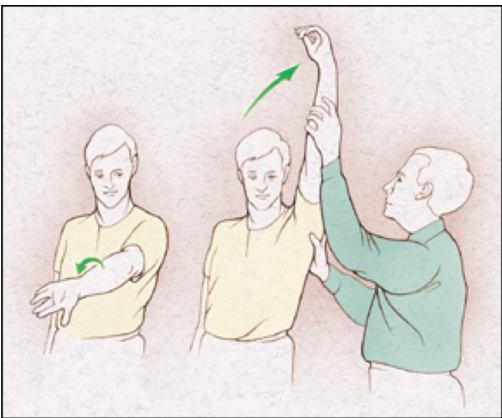 A. cervical spondylosis with radiculopathy B. rotator cuff tear C. impingement syndrome
35	ปวดสักรอบๆ รูปนี้เลย รักษาอย่างไร 	
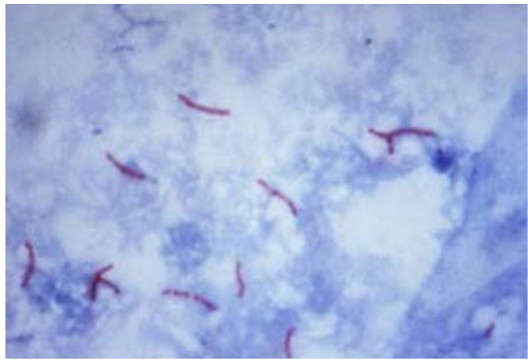

36	ชาย 72 ปวดแขนขวา 1 เดือน, น้ำหนักลดมา 3 เดือน ให้รูป x-ray กับ bone scan มา	A. CT chest B. CT abdomen

	CEA 1000กว่า, PSA 1.6[ปกติ] ถามส่งอะไร primary metastasis	C. u/s thyroid D. Colonoscopy E. head and neck exam
38	neer test กดส่วนไหน	A. Infraspinatus B. Supraspinatous C. teres minor D. subscapularis
40	มักเทนนิส มี pain at elbow on and off do what?	A. stretch, strength B. steroid
44	หญิงอายุ 54 ปี ปวด PIP of 3th, just distal to distal palmar crease เป็นโรคอะไร	A. ulnar collateral ligament tenositis of 3th middle finger B. radial collateral ligament tenositis of 3th middle finger C. flexor tenosynovitis D. trigger finger E. arthritis of 3th PIP
45	right radial wrist pain, Finkelstein positive, โดู structure อะไร	A. adductor pollicis B. APL C. EPB D. EPL
46	60 ปี ปวดเข่า 1 ปี not tender, no swelling, good ROM ทำอะไรต่อได้ [เหมือนข้อสอบเก่า]	A. ตรวจ hip, back B. เจาะเข่า C. ส่ง film knee D. oral medication
47	OA hip limit อะไรเป็นอย่างแรก	A. Abduction B. Adduction C. internal rotation D. external rotation
48		
49	60 year old male ปวดเข่ามา 2 ปี ให้พิจารณา OA Rt.	A. Acupuncture for reduced pain

	knee. Mx?	B. balancing exercise C. quadricep exercise by up-down stair D. TKA E. weight reducing
50	เข้าบวม ปวด แดง ร้อน Ix?	A. MRI B. XRAY C. joint fluid analysis D. H/C
51	เจ็บสันเท้า ครั้งแรกที่เหยียบของวัน	A. plantar fasciitis B. Hogland
52	hoff man sign tract	A. corticospinal tract
53	neck pain radiate to right arm to thumb , no sens. & motor loss, Spurling + diag, hoffman neg	A. Cervical spondylosis with radiculopathy B. Cervical spondylosis with myelopathy
54	Motor and sens deficit both arm&leg. Long tract sign+ ให้รูป MRI มา	A. OPLL
56	[จำลำดับไม่ได้อะ ว่าข้อ 56 ไหม แต่แถวข้อ 50 กว่าๆ นี้แหละ] มี weakness both upper and lower extremities, long tract sign บลาๆ ที่ดูเป็น myelopathy แล้วก็ให้ X-ray กับ MRI cervical lateral มา	A. Spondylosis B. spondylosis c radiopathy C. Spondylolisthesis D. disc herniation E. ossification of posterior longitudinal ligament



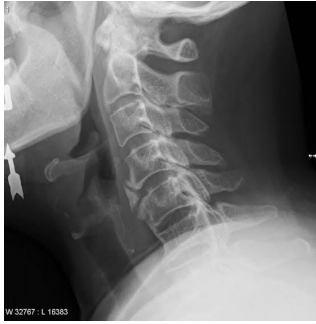

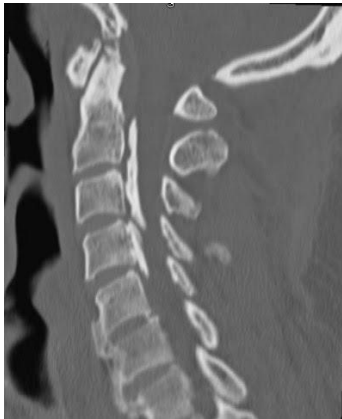

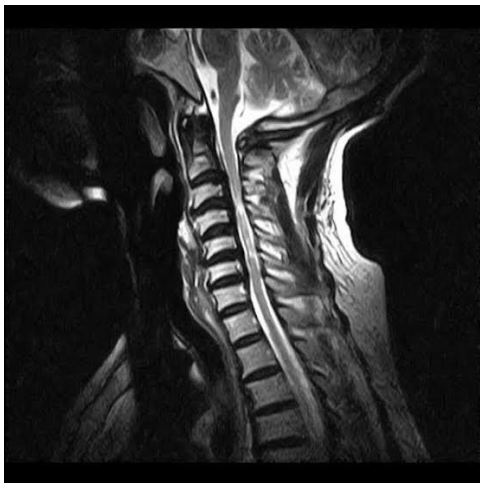

คำถามคือ มันคืออะไร?

60	15 เดือน ขาโก่งหนัก 24 โล สูง 105 cm ฟลิ้มเหมือนมี osteophyte ที่มุม ๆ tibia? เด็กเป็นโรคของมันน่อ	A. physiologic bow leg B. Blount C. Ricket D. จำไม่ได้ละ
----	--	---

ORAL

1. Carpal tunnel syndrome จงแสดงวิธีตรวจเพื่อแปลผล
2. ปวดหลังจ่า มี motor ขา 3+ decreased sensation PR: loosed sphincter ให้ภาพ x-ray TL AP, lateral มาให้อ่าน, dx, management ทั้ง ATLS, non-surgery และ surgery
3. ผู้หญิง 52 ปี มี มาด้วยปวดสะโพก
 - a. อ่านฟิล์ม
 - b. วินิจฉัย (ON)
 - c. การรักษา