## Paroi sus-ombilicale



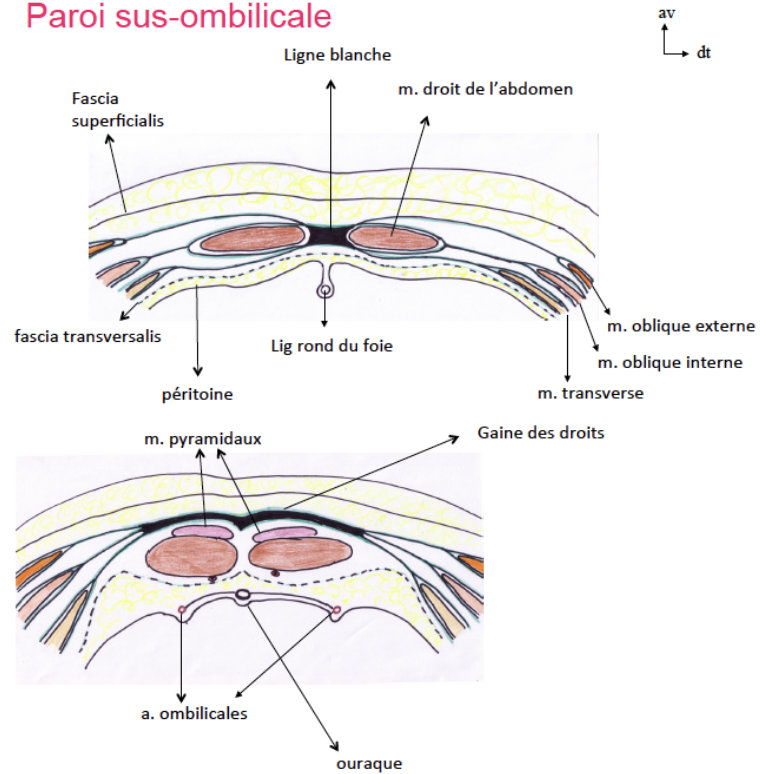

C'est une coupe horizontale de l'abdomen, et tu vois bien, selon la région ombilicale, comment les aponévroses des muscles antero-latéraux se terminent par rapport aux grands droits.